

CASO CLÍNICO



.....

**RESTAURACIÓN CON PILARES MULTI-ESTÉTICO  
INCLINADOS**

.....

Dr. Leví Cuadrado



## Fotografías Pre-operatorias

---



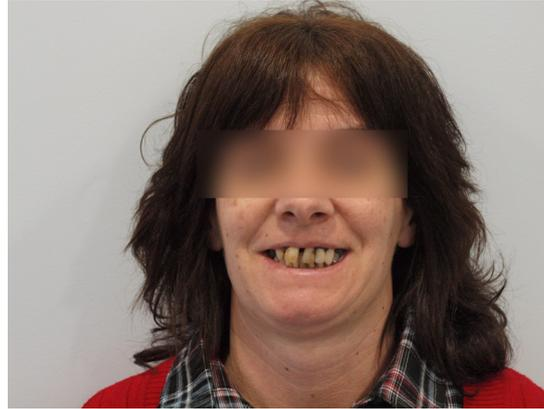

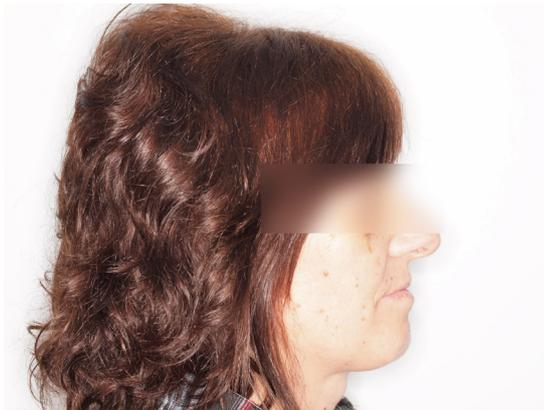

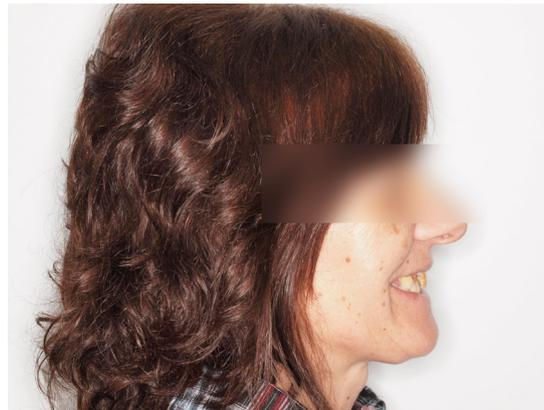

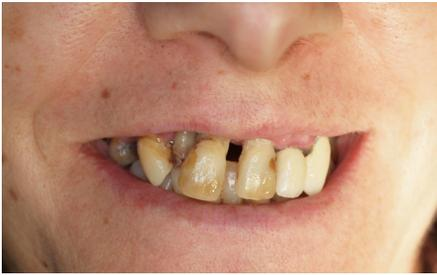

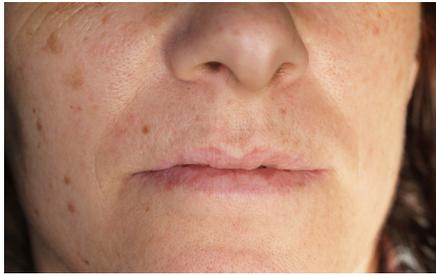

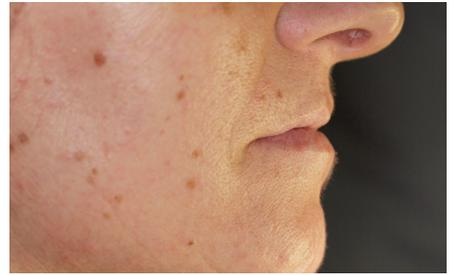

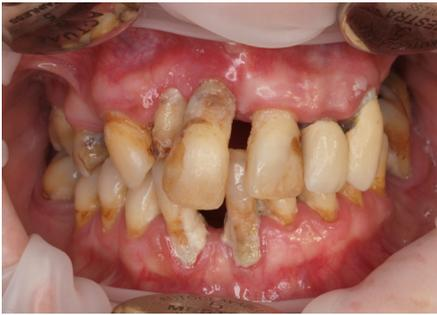

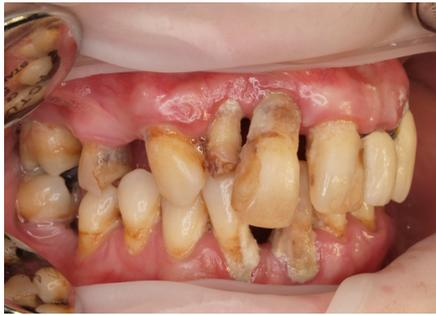

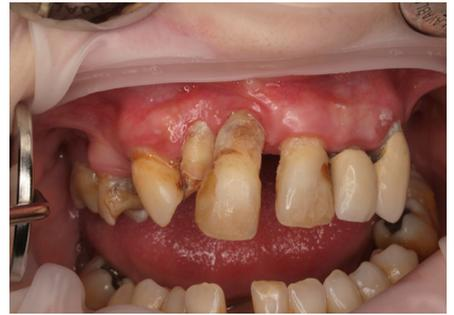

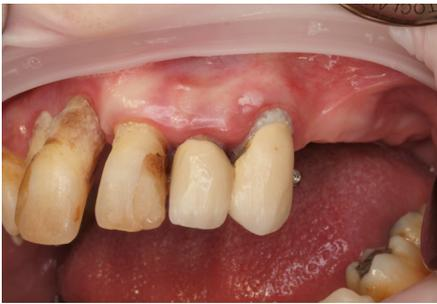

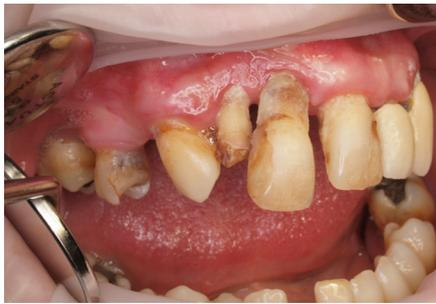

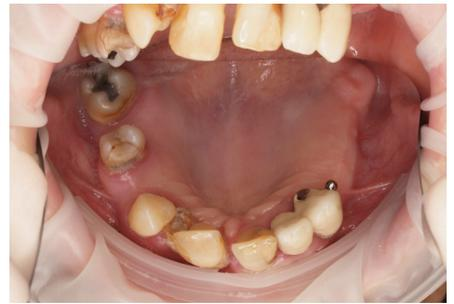

## Control radiográfico

OPG inicial



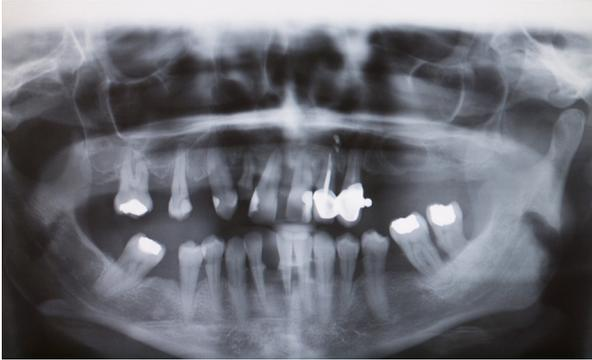

OPG postquirúrgico



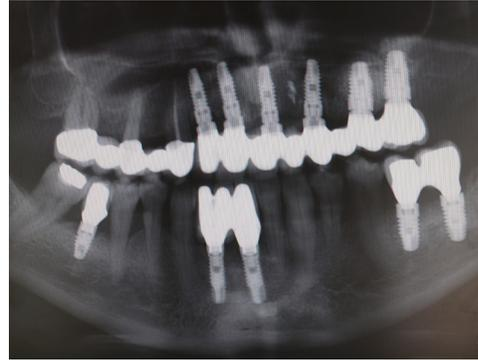

## Fase protésica



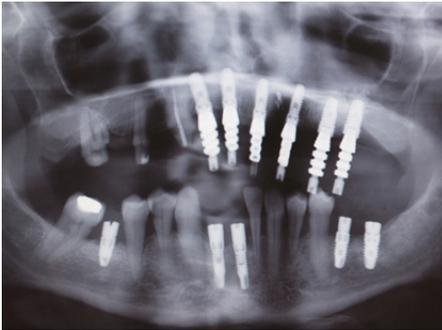

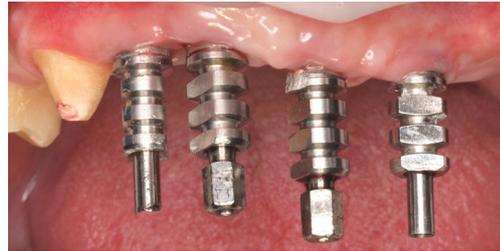

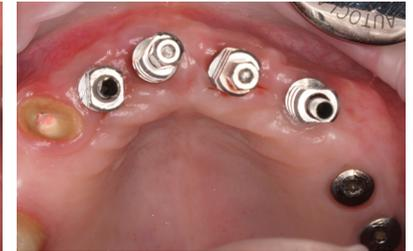

## Pilares Multi-estético inclinados



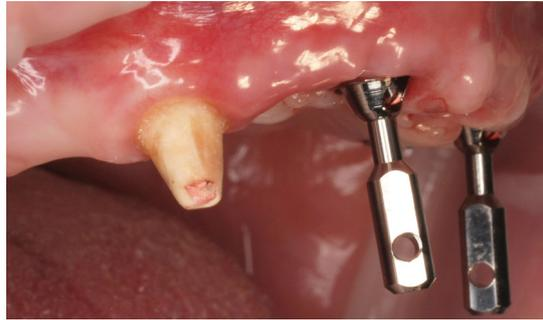

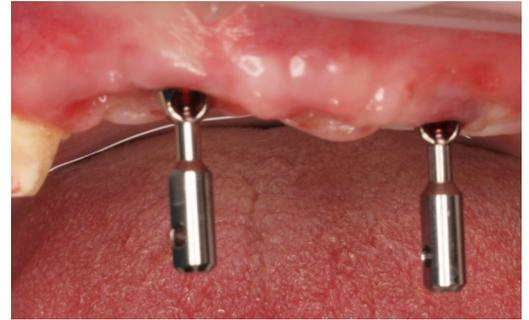

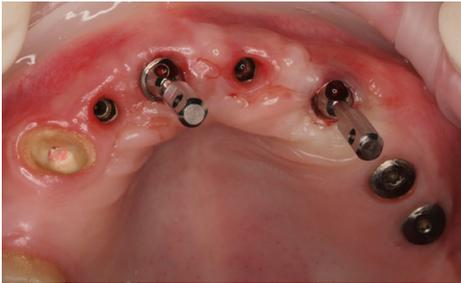

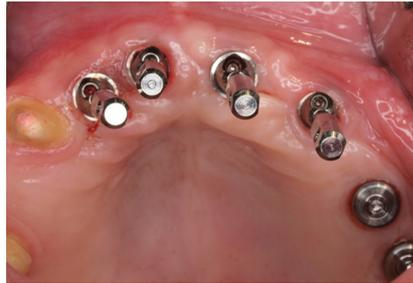

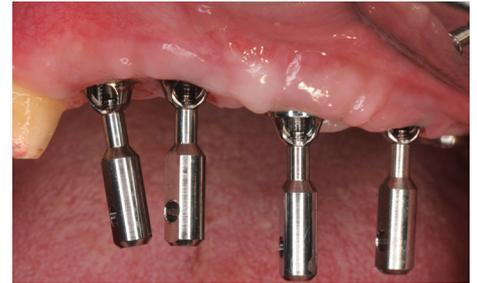

# Corrección de inclinación



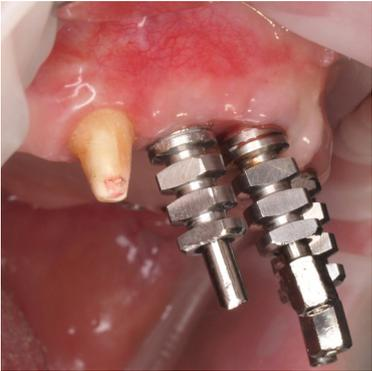

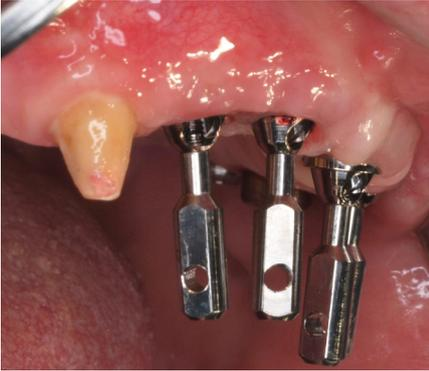

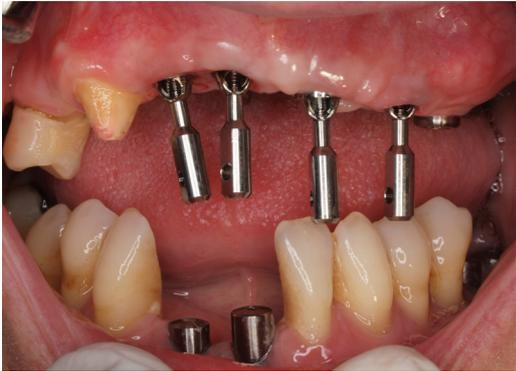

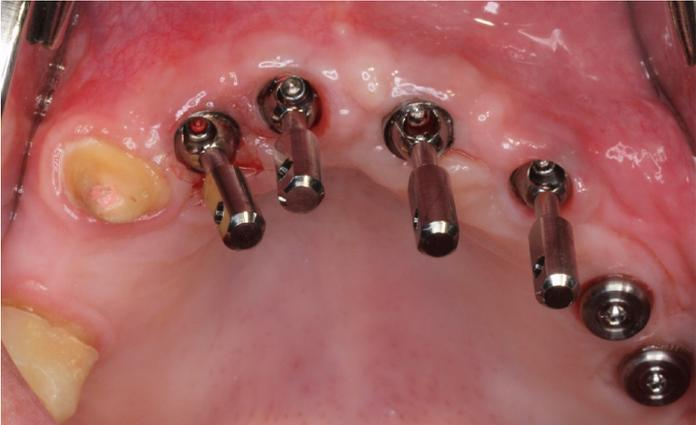

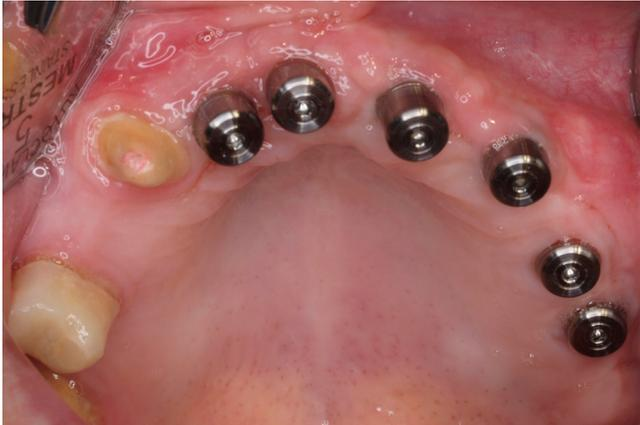

## Antes / Después



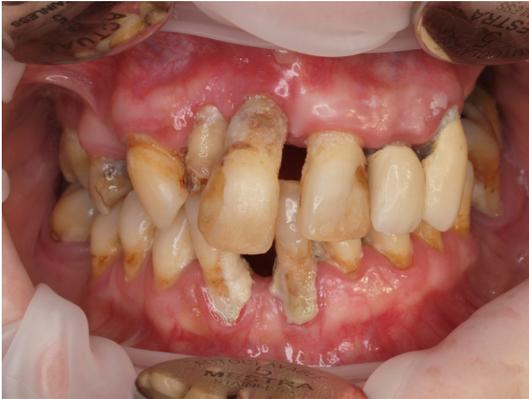

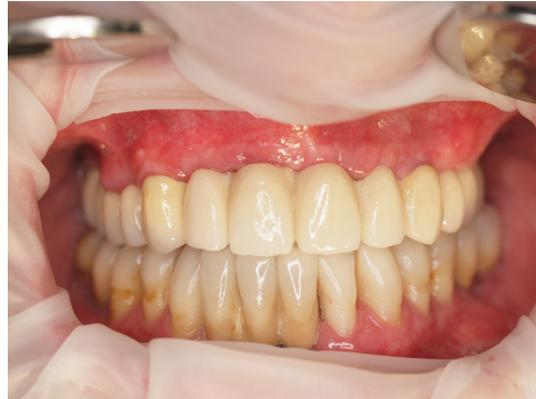

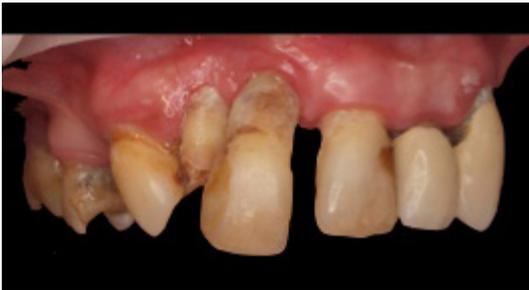

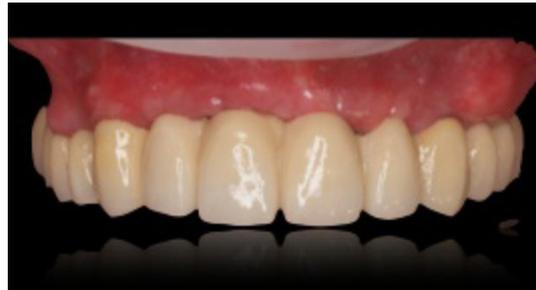

## Antes / Después

---



