

- Odontóloga y Máster en Cirugía Bucal e Implantología Bucofacial UB.
- Profesora asociada del Máster de Cirugía Bucal e Implantología Bucofacial UB.
- Miembro de las sociedades SECIB, SEPA, FOR, ITI y FICO.
- Revisora en Journal of Clinical and Experimental Dentistry.
- Autora de diversas publicaciones científicas.
- Premio SECIB 2016 al mejor artículo publicado en revistas de impacto extranjeras.



REGENERACIÓN ÓSEA GUIADA CON ICEBERG-OSS

“Quiero ponerme los dientes que me faltan”

- Antecedentes:

- NNF
- Edad: 44 años
- Alergias: No
- No antecedentes médicos
- No hábitos tóxicos

- Diagnóstico:

- Edentulismo parcial



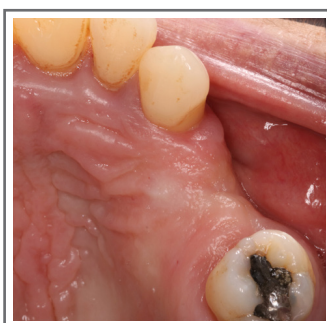

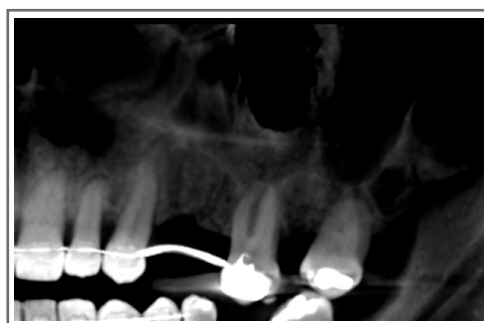

- Plan de tratamiento:

- Regeneración ósea guiada en 24 y 25 con:
Iceberg-oss® 0,5gr y membrana de colágeno
Resodent F® 25 x 32mm.
- Implantes osteointegrados **gmi avantgard®** en posición 24 (3,75 x 10mm) y 25 (3,75 x 8mm).
- Prótesis sobre implantes en posición 24 y 25.



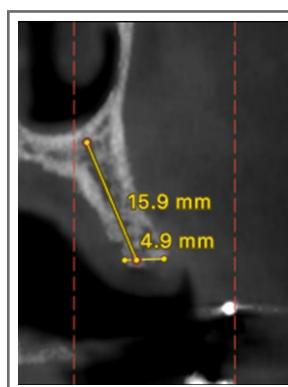

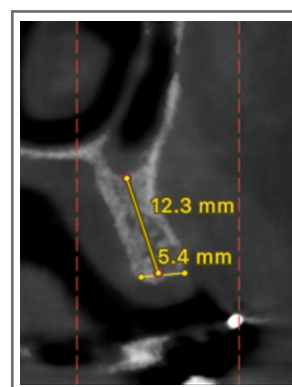

REGENERACIÓN ÓSEA GUIADA CON ICEBERG-OSS



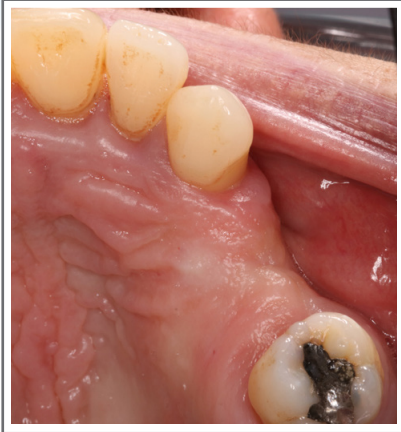

Imagen preoperatoria



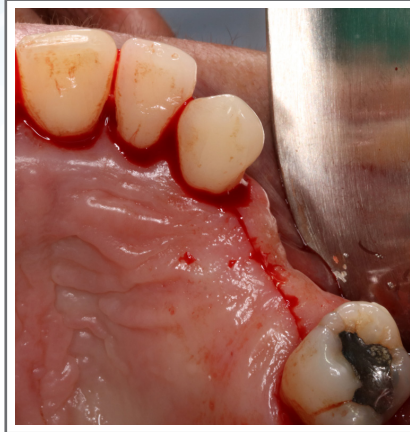

Incisión crestal con descarga mesial



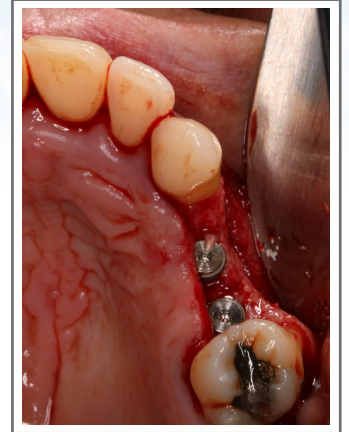

Colocación de implantes
gmi avantgard® en posición
24 y 25



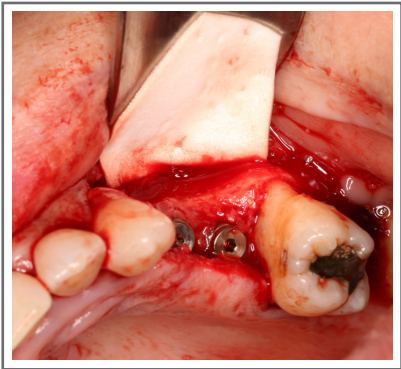

Colocación de membrana **Resodent F®**



Iceberg-oss® 0,5gr partícula 0,2 - 1mm



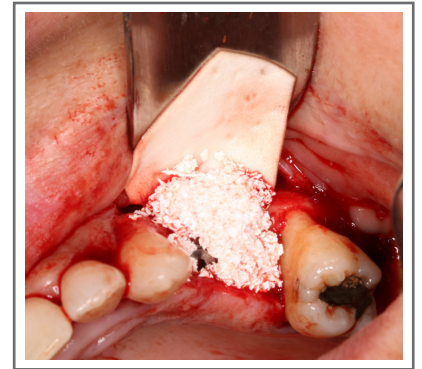

Colocación de xenoinjerto **Iceberg-oss®**



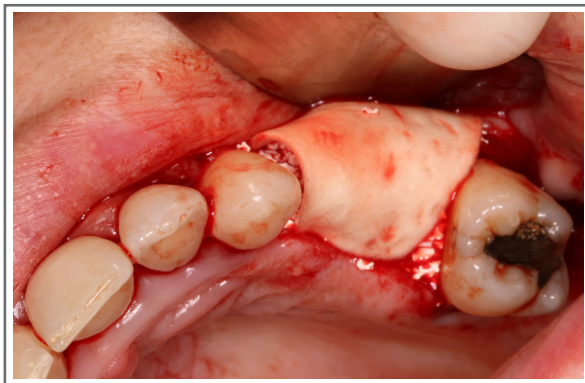

Adaptación de membrana **Resodent F®**



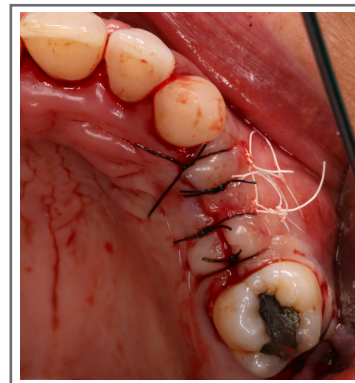

Sutura